



Maniobra de desincarceración del iris ab-interno en trabeculectomía

F. Ussa, J. R. Juberías, R. Cuadrado
IOBA / HCUV– Universidad de Valladolid
Congreso SEG – Murcia, marzo 14 de
2014



Caso clínico

- Mujer 40 años
- GPAA / NOG avanzada
- Ojo único
- Órbita profunda
- 1 semana Post-op trabeculectomía: vómitos y dolor tras maniobra de Valsalva

72 h Post-operatorio

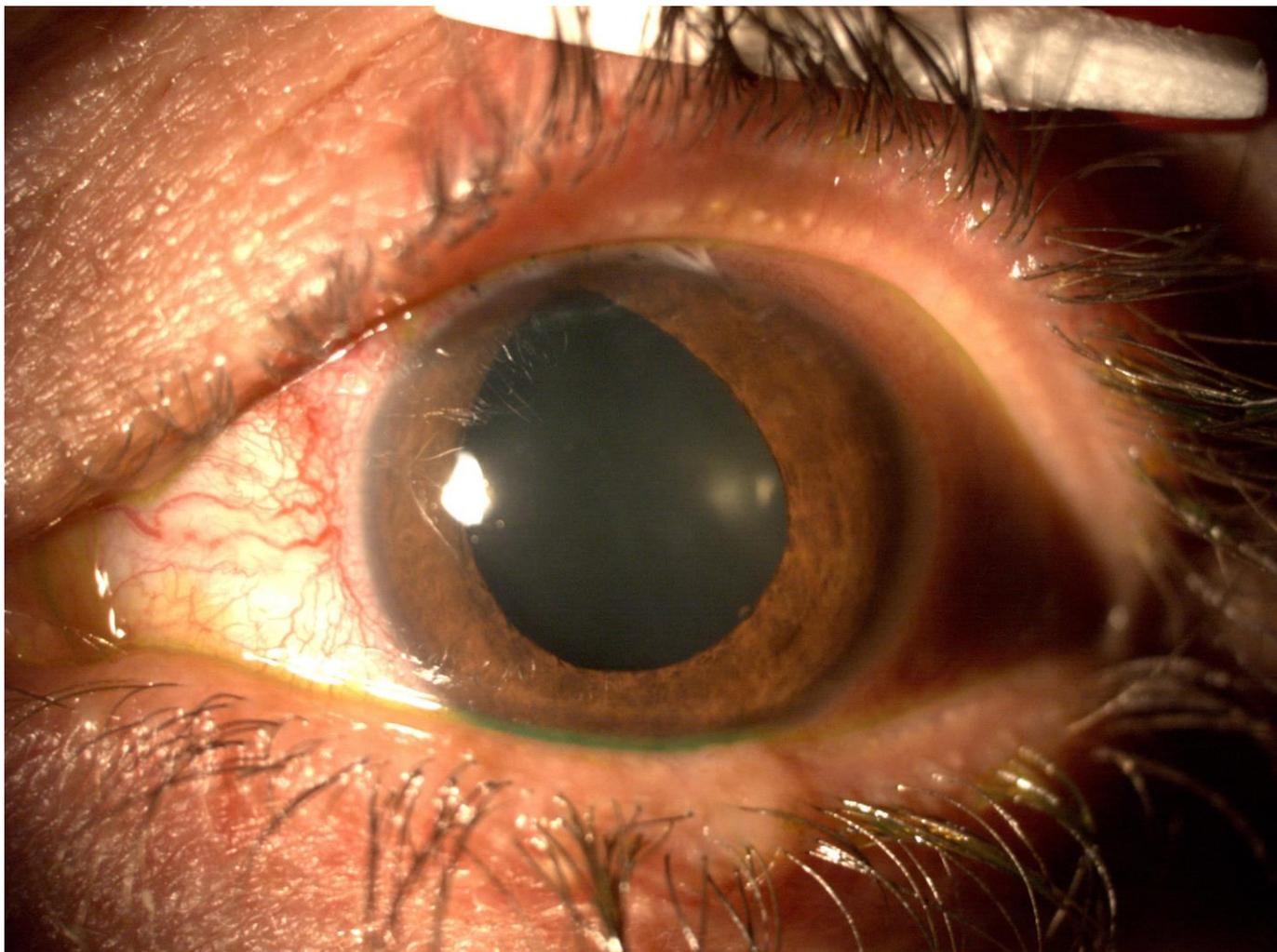

Incarceración de iris

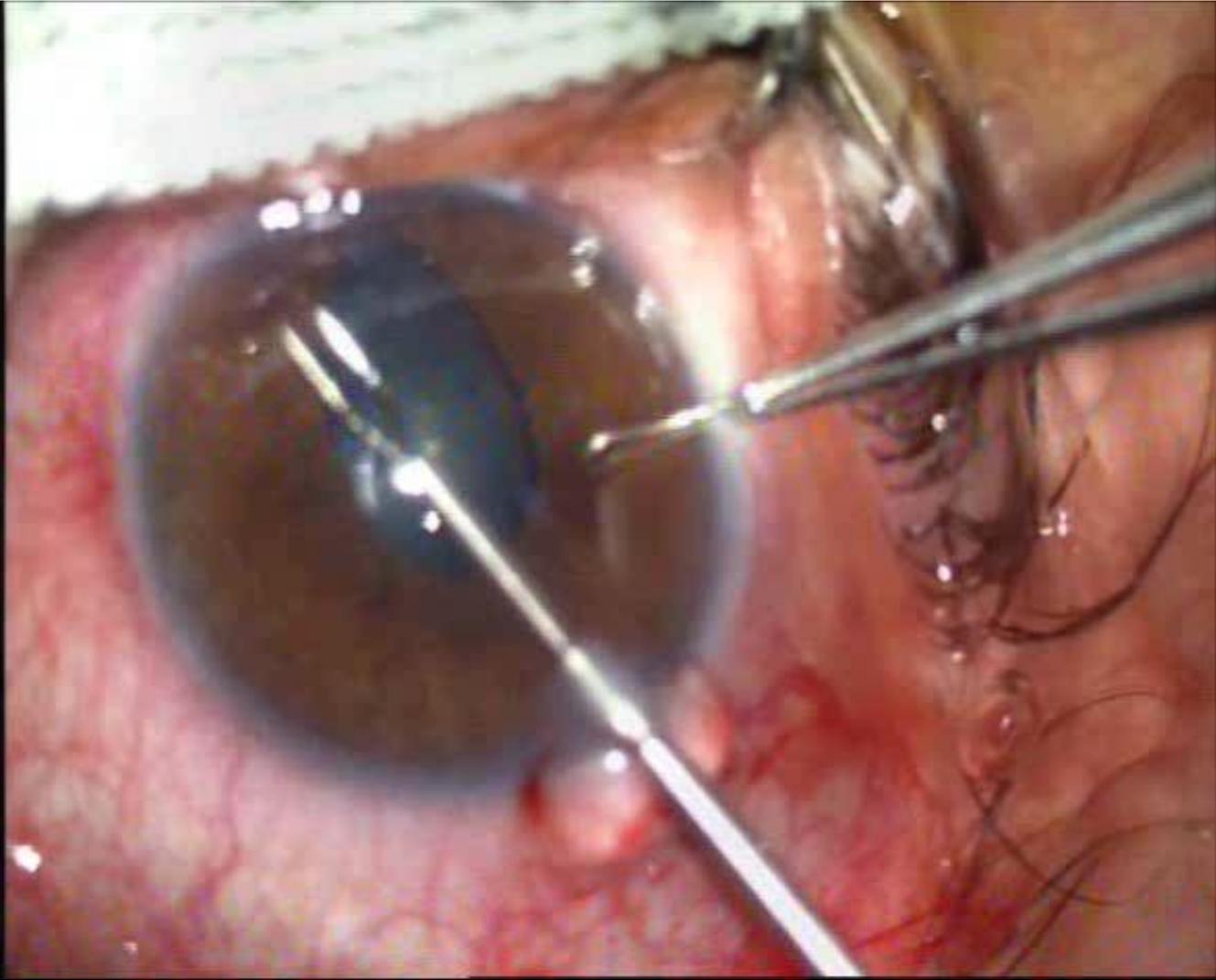

Post-operatorio immediato



Pio normal, pupila redonda



Ventajas maniobra ab-interno

- Menos invasivo que ab externo
- Más rápido
- Resultado inmediato
- Tener cuidado en pacientes fáquicos y profundizar adecuadamente la cámara anterior con viscoelástico